

切片連結：[http://140.120.114.107/ivp\\_slide\\_view.php?id=2443](http://140.120.114.107/ivp_slide_view.php?id=2443)

切片名稱：Case 4. WA113-364-3

Case 4. CSVP 2025-3275 ( WA113-364, ADDC NPUST, C.E. Wu, Y.H. Hsieh, and Y.C. Li)

Reeves's muntjac (*Muntiacus reevesi*), female, adult, was found death in Oct. 27, 2024.

### 山羌惡性卡他熱

### Malignant Catarrhal Fever in Reeves's muntjac

### (*Muntiacus reevesi*)

吳承恩<sup>2</sup>、謝宇涵<sup>1</sup>、李伊嘉<sup>\*1,2</sup>

<sup>1</sup> 國立屏東科技大學動物疾病診斷中心

<sup>2</sup> 國立屏東科技大學獸醫學系

**摘要** 本病例為一隻雌性成年山羌，於 113 年 10 月 27 日發現死亡。剖檢可見全身多處脫毛、雙側大腿肌肉內側多處出血，胸、腹腔內少量深紅色積液蓄積；於心外膜有少量多發針尖狀紅點、肺臟瀰漫性暗紅、腎臟皮質處多放射狀暗紅色條紋以及腦膜血管怒張。組織病理學檢查可見心臟心肌與血管有中等量巨噬細胞多發局部浸潤，並伴隨少量多核巨噬細胞、淋巴球與漿細胞，另於心外膜之一靜脈內有大量纖維素混合紅血球以及少量脂肪細胞；肝臟、肺臟及腦膜與腦實質的血管周邊則有中等量淋巴球與漿細胞浸潤；腎臟弓形靜脈鬱血及擴張。分子生物學檢測綿羊皰疹病毒第二型(OHV-2)結果為陽性，最終診斷為山羌惡性卡他熱。 [\*通訊作者姓名：李伊嘉，地址：91201 屏東縣內埔鄉老埤村學府路 1 號，電話：(08) 770-3202，電子郵件地址：yichavet@gmail.com]

**關鍵字：**山羌、惡性卡他熱、綿羊皰疹病毒第二型

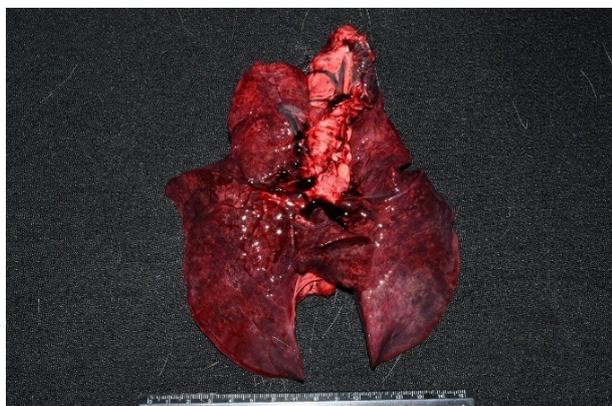

Fig. 1 肺臟呈瀰漫性暗紅與濕重，小葉間隔顯著擴張

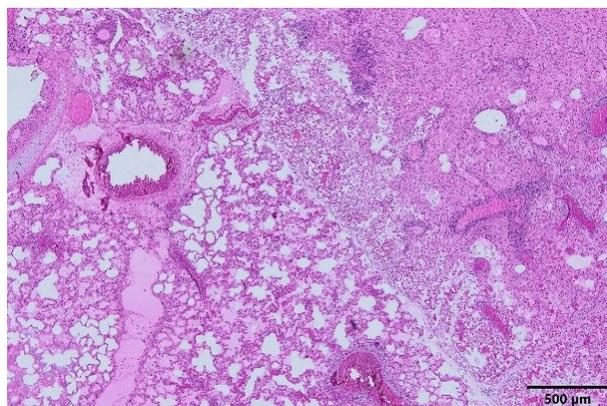

Fig. 2 肺臟可見多發局部、中等量淋巴球與漿細胞浸潤於血管周圍，肺泡腔內可見大量嗜伊紅性淡染之滲出液。